

## 2010.3 火曜会例会

- 「意図的再植」を**考える**。
- 考えるシリーズ 第なん弾目か

まずち**歯科診療室** 増地 裕幸

## 初めに) 意図的再植法にとりくむ理由

- 難治性のperにどう対処すべきか？
- 歯根破折にどう対処すべきか？
  - 歯根端切除術、抜歯
  - FOPソウハ、歯根破折部の見える部分を
  - スーパーボンド修復、抜歯

## 歯牙再植法の術式1.(増地)

- 歯内療法後、レジン築造により、抜歯時の破折の予防的補強。または、メタルコアの除去が困難なケースでは、Crを除去しておき、Btしないように準備する。
- 抜歯 歯根膜の損傷をできるだけ少なくするよう行う。(事前にジグリング、挺出させることも有効だが、おこなっていません。)
- 生食ガーゼで患歯を扱う。破折部チェック、根切除を行い、スーパーボンドによってシーリングし、生食湿潤下にて硬化をまつ。(10秒経てば OK?)

# アンドレーゼンの実験

- サルの再植歯表面上における生存セメント芽細胞の分布、密度と歯根吸収発生の関連についてしらべた。

**Ext**



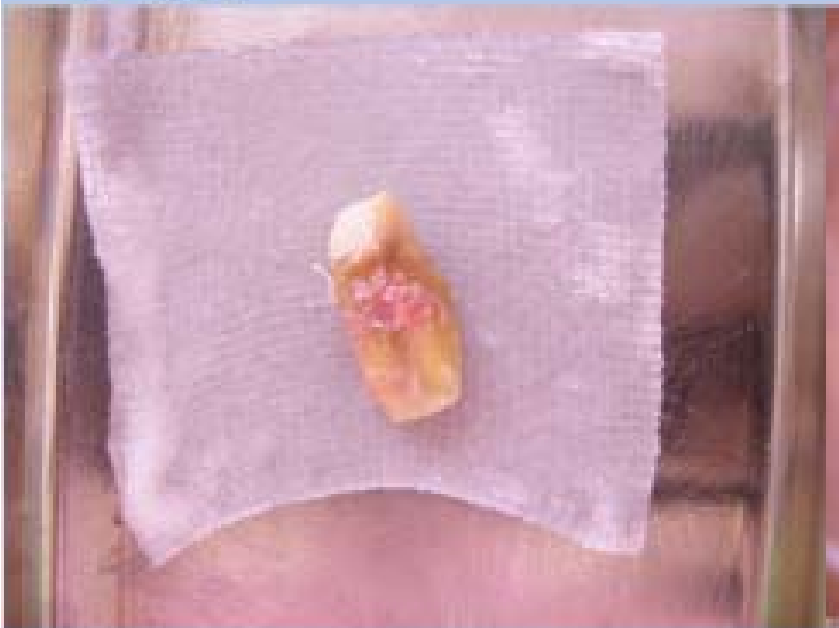

**再植**

